

## “Geç Bulgu Veren Minör Kunt Travmaya Bağlı Diyafragma Rüptürü: Olgu Sunumu” Başlıklı Makaleye Yorum

Comment On Article Title “Late Onset Traumatic Rupture of the Diaphragm with a Minor Blunt Trauma: A Case Report”

Abdulkerim Temiz

Başkent Üniversitesi Tıp Fakültesi, Çocuk Cerrahisi Anabilim Dalı, Ankara, Türkiye

Sayın Editör,

Derginizin 2011 yılı, 10. cilt, 2. sayısında, sayfa 89 ile 91 arasında yayınlanan “Geç Bulgu Veren Minor Kunt Travmaya Bağlı Diyafragma Rupturu: Olgu Sunumu - Late Onset Traumatic Rupture of the Diaphragm with a Minor Blunt Trauma: A Case Report” başlıklı makalede, çocuklarda nadir görülen ve sıklıkla sol tarafta gözlenen travmatik diafram rüptürlerine yönelik ilgi çekici bir olgu sunulmuştur. Bununla birlikte hastanın görüntüleme tekniklerinden “Resim 1” ve “Resim 2”de doğru olarak sol tarafta görüntülenen travmatik diafram hernisi, “Resim 3”te akciğer grafisinin fotoğraflanma işlemi tersten yapıldığı için sağ tarafta izlenmektedir. Bu resmin düzeltilmesi ile yazının daha değerli olacağını düşünmekteyim.

Saygılarımla.

### Yazarın Yanıtı,

Akademik Acil Tıp Dergisi 2011 yılı, 10. cilt, 2. sayısında, sayfa 89 ile 91 arasında yayınlanan “Geç Bulgu Veren Minor Kunt Travmaya Bağlı Diyafragma Rupturu: Olgu Sunumu - Late Onset Traumatic Rupture of the Diaphragm with a Minor Blunt Trauma: A Case Report” başlıklı makalede, yazarın uyarısı ile Resim 3’teki akciğer grafisinin yanlışlıkla ters basılmış olduğu fark edilmiş olup düzeltilmiş yeni akciğer grafisi aşağıda görülmektedir.

Nazik Aşılıoğlu

Ondokuz Mayıs Üniversitesi Tıp Fakültesi Hastanesi,  
Çocuk Yoğun Bakım Servisi, Kurupelit, Samsun, Türkiye  
E-posta: nazika@omu.edu.tr



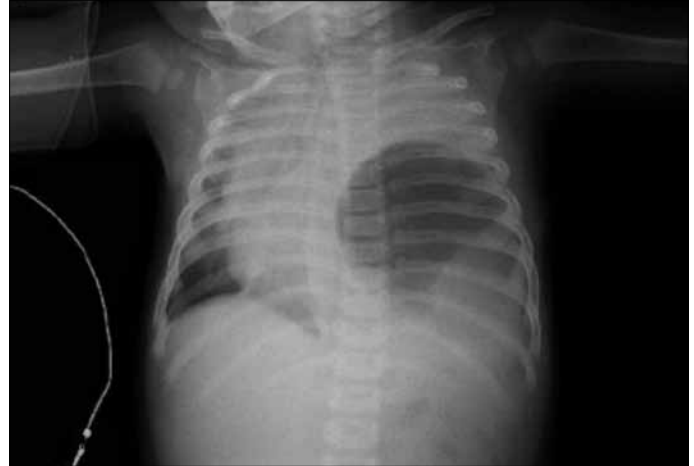

**Resim 3.** Sol hemitoraksta mideye ait gaz gölgesinde ve mediastinal şiftte artış